

多発HCC:CTAP有効症例

59歳 女性

- C型肝炎、肝硬変症例
- 経静脈的造影ダイナミックCT
 - 肝S8に2カ所のHCCを指摘
 - その他にも、複数の濃染不良結節を認める
 - 高分化型HCCとの鑑別が困難



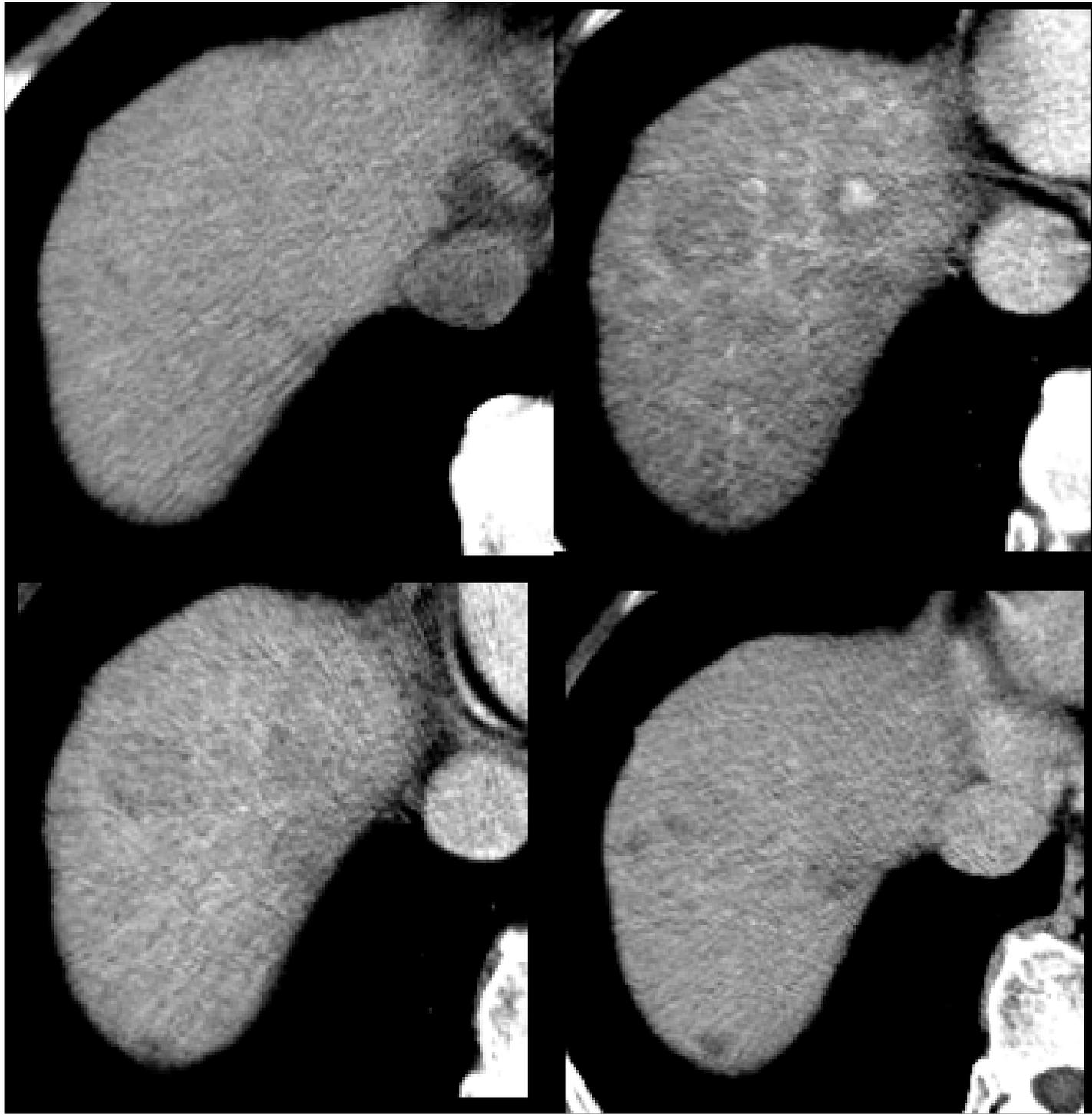

單純

動脈相

門脈相

平衡相



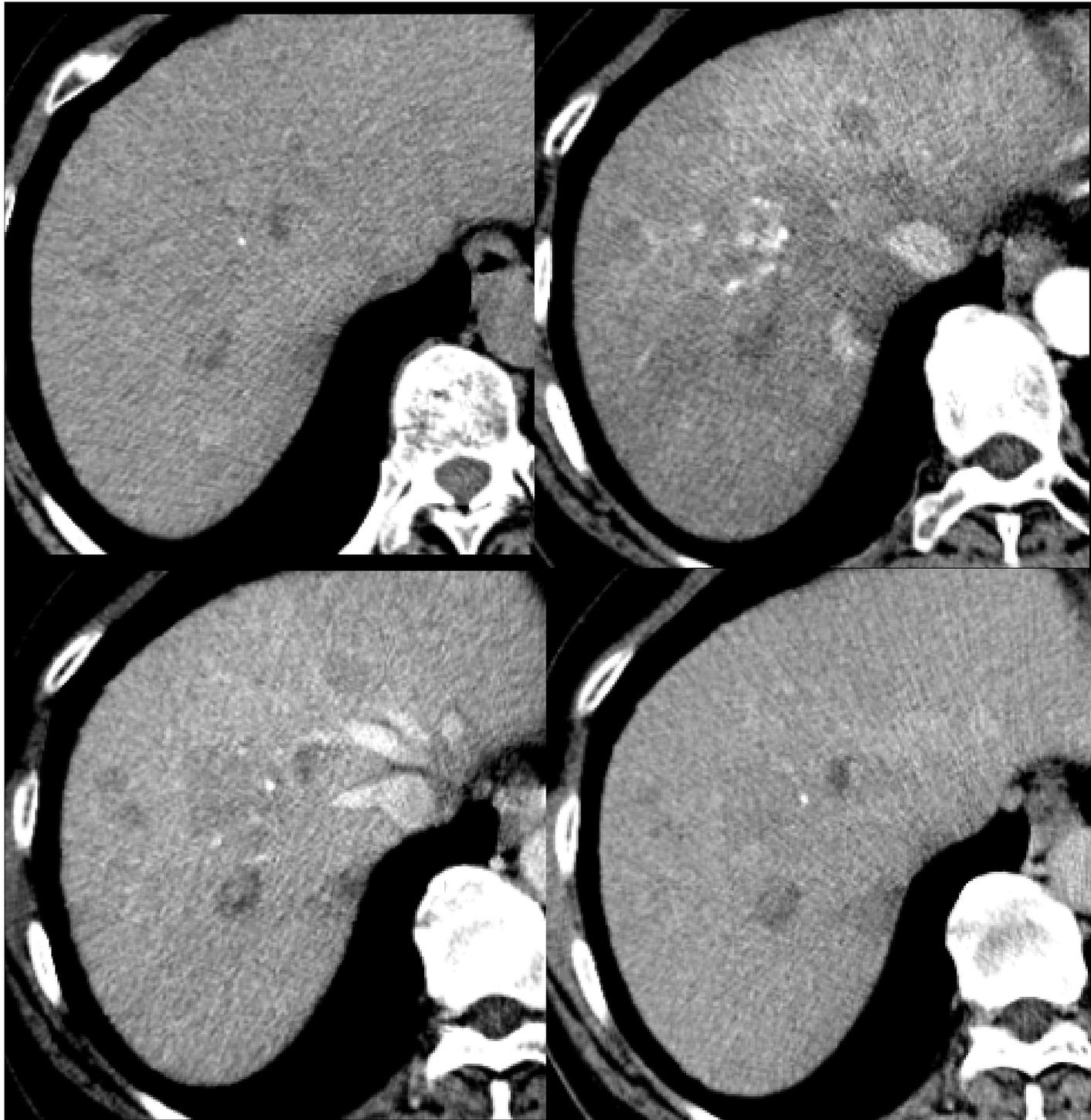

単純

動脈相

門脈相

平衡相

- S8のHCCに対する治療としてTACEを選択
- その際に、CTAとCTAPを施行

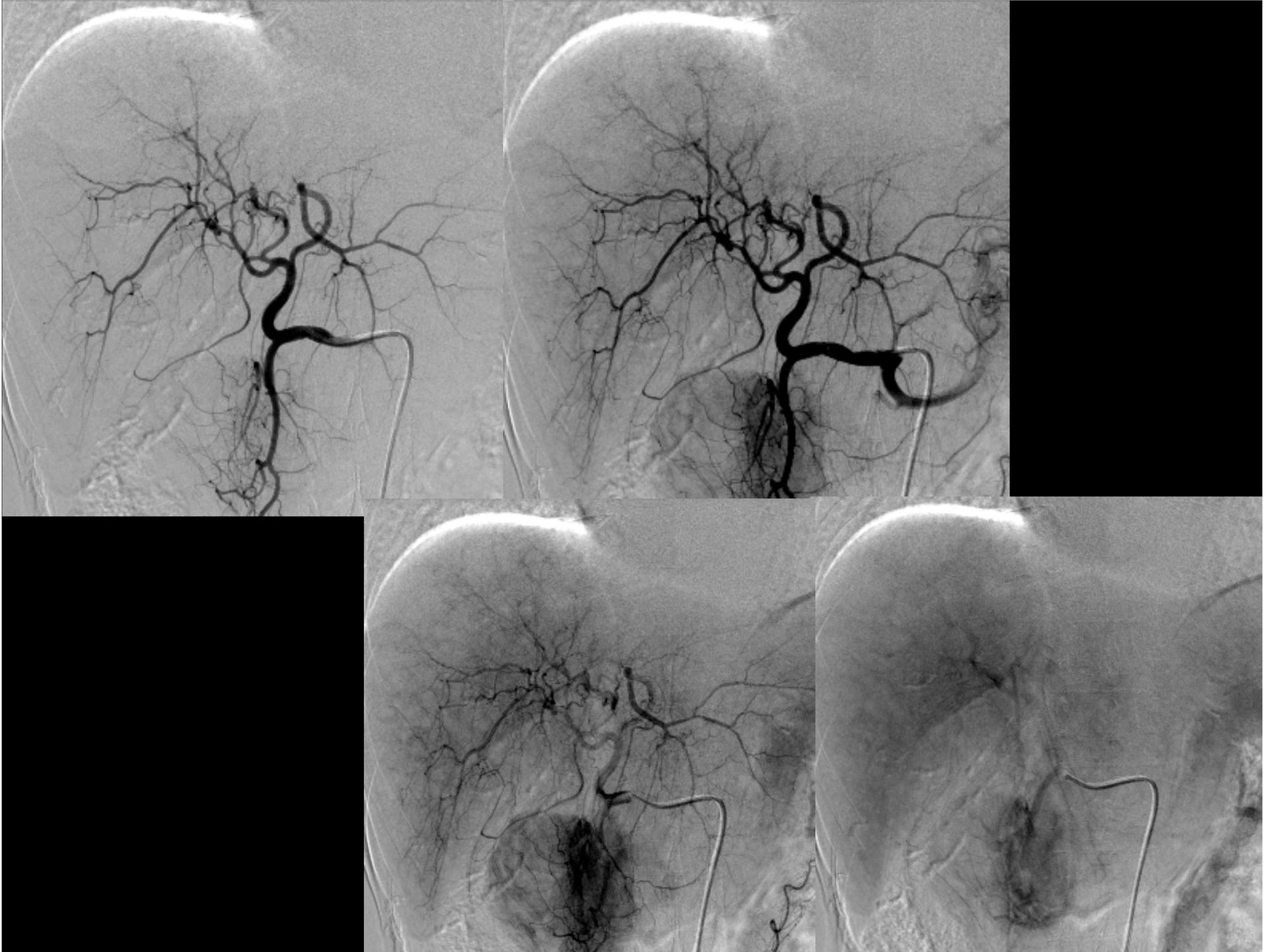

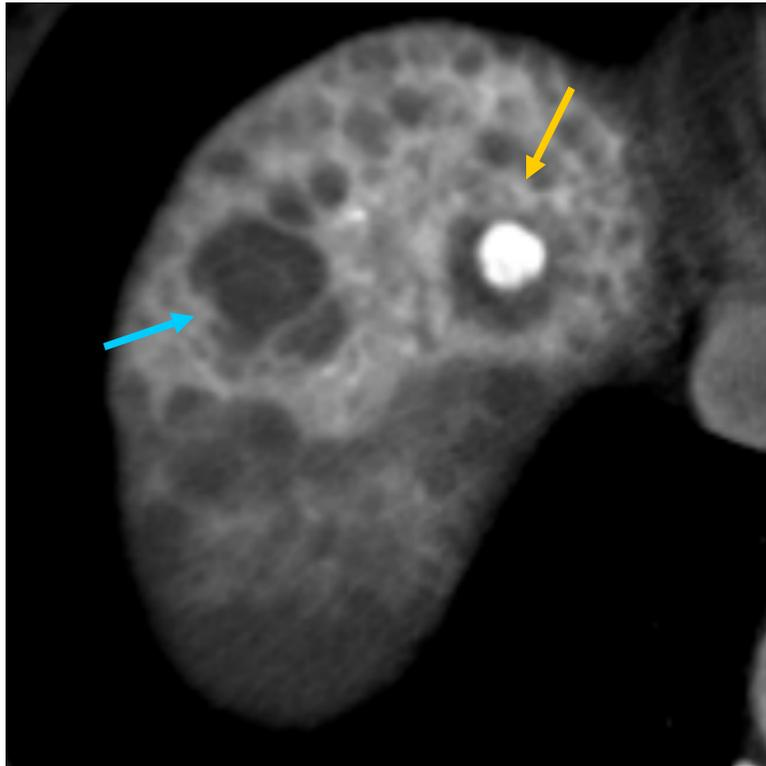

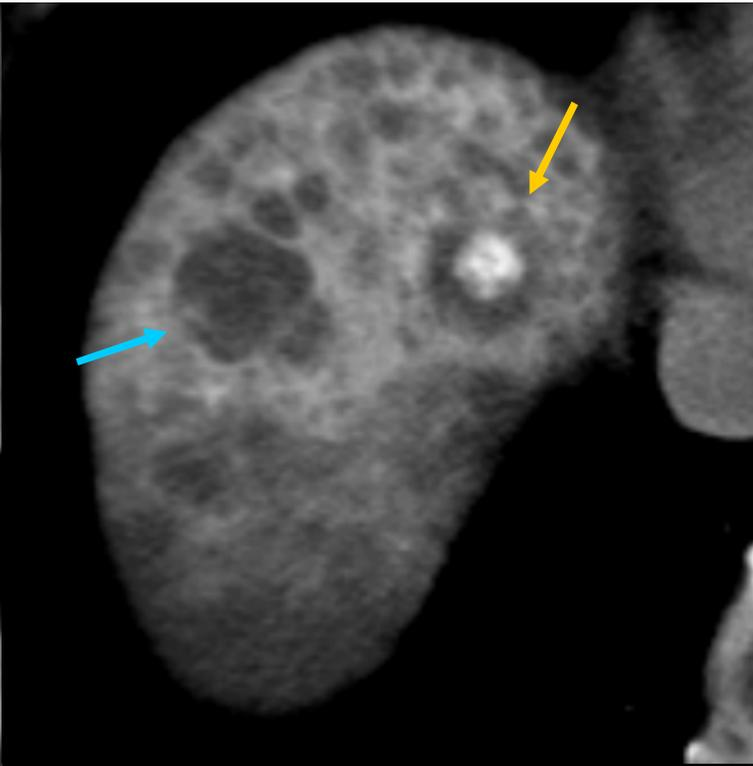

CTA
Early / Delay



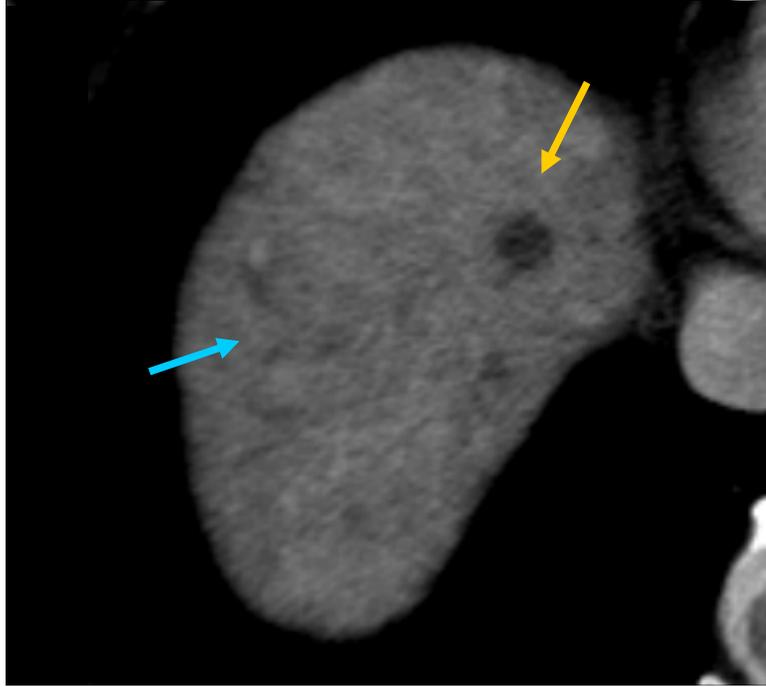

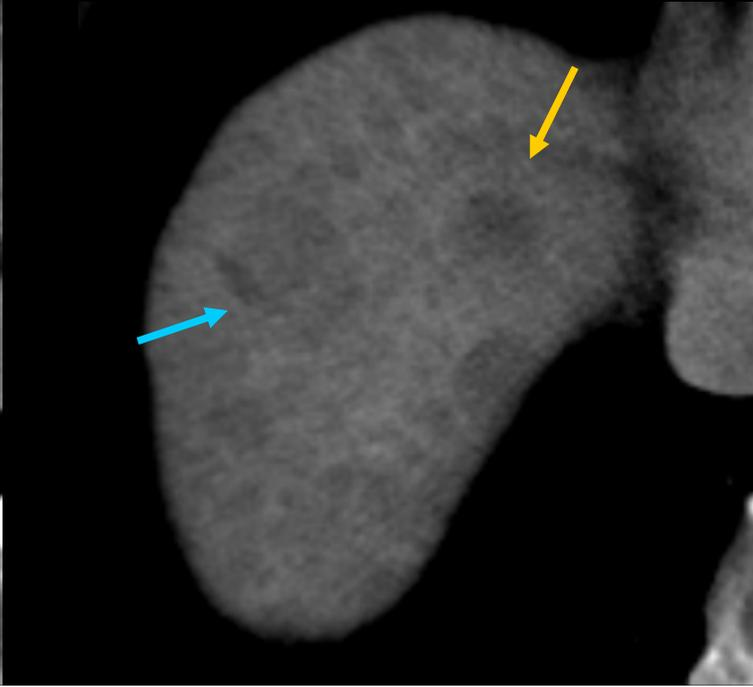

CTAP
Early / Delay



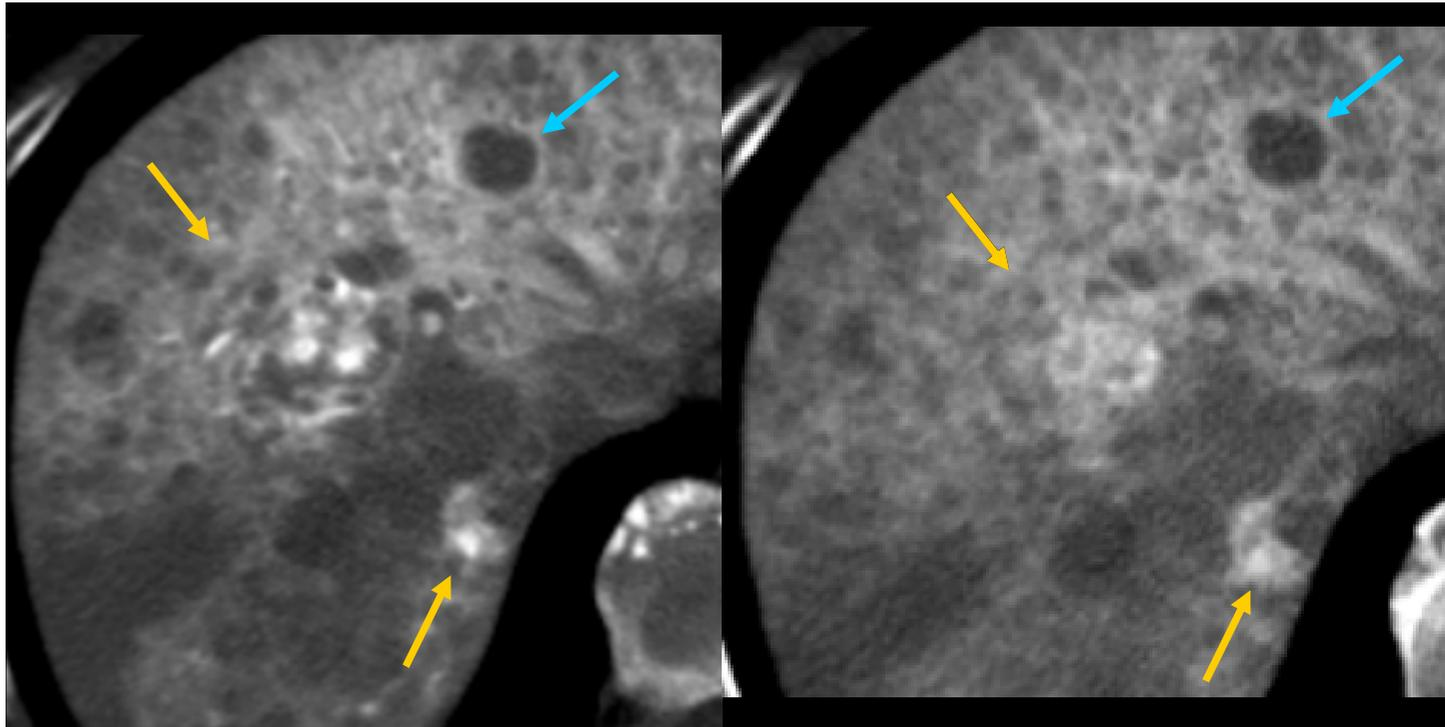

CTA
Early / Delay



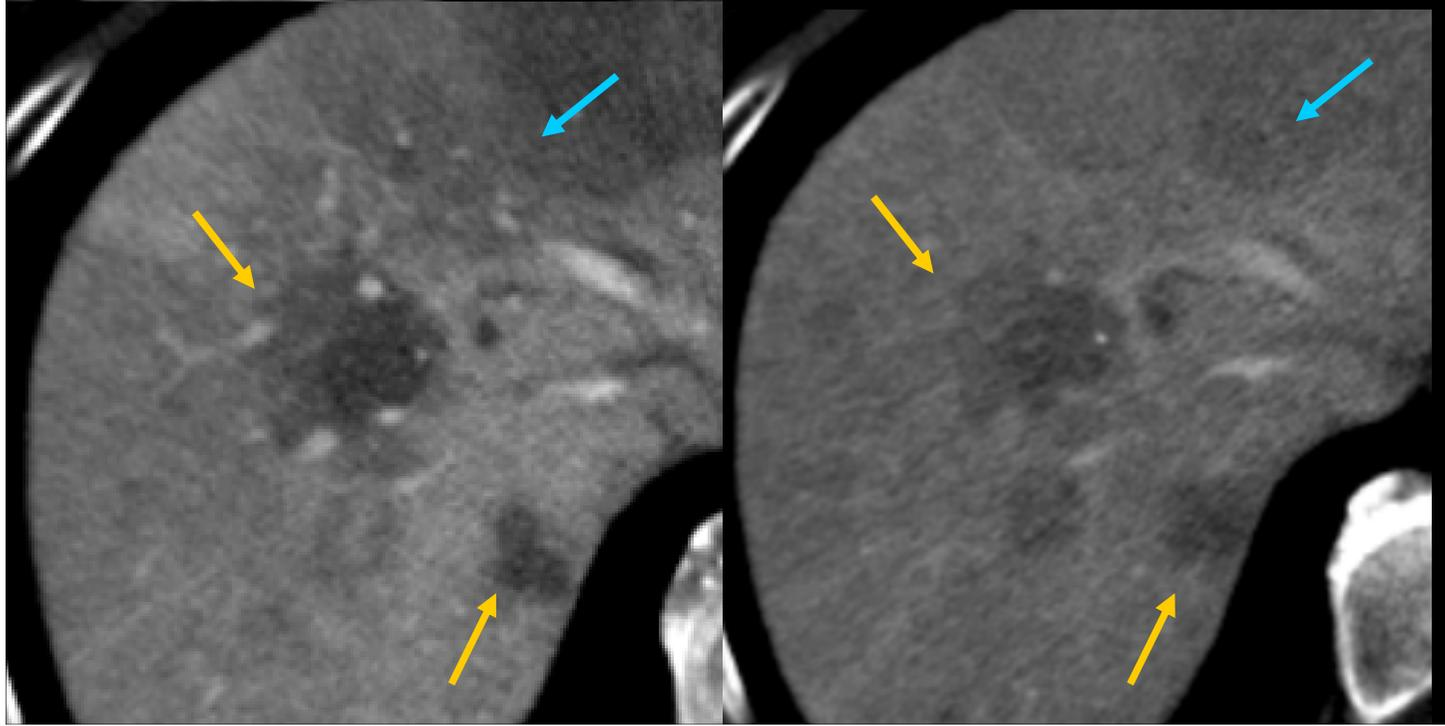

CTAP
Early / Delay